

Lesiones de Janeway en paciente con sarcoma de Kaposi clásico

Janeway lesions in a patient with classic Kaposi's sarcoma

Olaya Huergo Fernández, Marta Olimpia Lago Rodríguez

Medicina Interna. Hospital General Universitario Gregorio Marañón. Madrid.



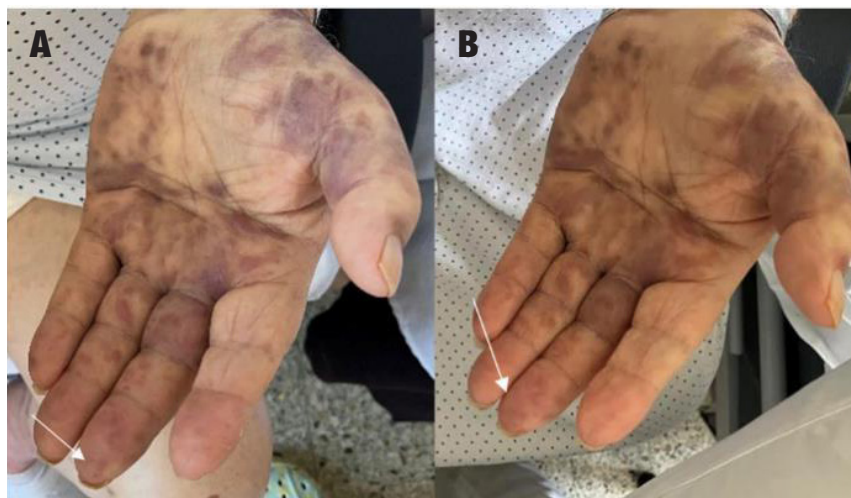

Imagen 1

Varón de 81 años con antecedentes de diabetes *mellitus* tipo 2, cardiopatía isquémica, implante de válvula aórtica percutánea (TAVI) el mes previo y sarcoma de Kaposi clásico no asociado a VIH o inmunosupresión¹. Acudió a Urgencias por malestar general, diaforesis y fiebre. A la exploración física destacó una úlcera en miembro inferior izquierdo y lesiones vasculares relacionadas con el sarcoma de Kaposi en extremidades. Analíticamente destacaron leucocitosis, elevación de reactantes de fase aguda y fracaso renal agudo.

Se inició tratamiento empírico con daptomicina y cefepime y posteriormente en hemocultivos se aisló *Staphylococcus epidermis*. Se realizó un ecocardiograma transesofágico que mostró varias imágenes filiformes móviles a nivel del velo posterior de la válvula mitral, diagnosticándose de endocarditis infecciosa.

La reexploración del paciente confirmó la presencia de lesiones de Janeway en ambas manos (Imagen 1A), no apreciadas con anterioridad debido a las lesiones cutáneas del sarcoma de Kaposi. Las lesiones de Janeway presentaron mejoría progresiva con la antibioterapia (Imagen 1B).

Los signos y síntomas más frecuentes de la endocarditis infecciosa son la fiebre, soplos de nueva aparición y en menor medida fenómenos embólicos o inmunológicos como en este caso.

Las manchas de Janeway, son máculas hemorrágicas irregulares, planas y no dolorosas que suelen aparecer en las palmas y plantas². La presencia del sarcoma de Kaposi complicó la visualización de las manchas de Janeway en este paciente. Una exploración cuidadosa y la vigilancia evolutiva durante el tratamiento antibiótico pueden ayudar a identificarlas.

CONFLICTO DE INTERESES

Los autores declaramos que no existe ningún conflicto de intereses.

FINANCIACIÓN

Los autores de esta publicación no recibieron financiación.

CONSIDERACIONES ÉTICAS

Para la realización del presente trabajo se han cumplido las normas éticas del Comité de Investigación y de la Declaración de Helsinki de 1975.

BIBLIOGRAFÍA

1. Ruiz-Villaverde R, Faro-Miguez N, Sánchez-Cano D, Martín-Pérez AJ. Sarcoma de Kaposi clásico: más allá de la piel [Classic Kaposi sarcoma: Beyond the skin]. *Rev Esp Geriatr Gerontol*. 2021;56(6):371-372.
2. Rajani R, Klein JL. Infective endocarditis: A contemporary update. *Clin Med (Lond)*. 20(1):31-35.

Correspondencia: ohuergomed@gmail.com

Cómo citar este artículo: Huergo O, Lago MO.

Lesiones de Janeway en paciente con sarcoma de Kaposi clásico. *Galicia Clin* 2025; 86-3: 33.

Recibido: 14/11/2024 ; Aceptado: 02/04/2025 // <https://doi.org/10.22546/86/3/1383>